

27 de julio de 2026

Informe Ecocardiográfico

Ecocardiografía transtorácica bidimensional (2D), modo M y Doppler

Nombre: Emma Goede	Peso: 15.3 kg
Especie: canino - beagle	Edad: 8 años
Motivo del examen: Evaluación por soplo	

Hallazgos Ecocardiográficos

1. Dimensiones cardiacas:

- a. **Atrio izquierdo:** normal (según Ai/Ao)
- b. **Atrio derecho:** normal
- c. **Ventrículo izquierdo:** normal (LVIDdN)
- d. **Ventrículo derecho:** normal

2. Función ventricular:

- a. **Ventrículo izquierdo:**
 - i. Función sistólica conservada (FA%), con fracción de eyección normal (Teicholz)
 - ii. Función diastólica conservada (E/A, TRIV, e')
- b. **Ventrículo derecho:** normal (según TAPSE)

3. Válvulas:

- a. **Mitral:** engrosada en velo septal, se observa jet de regurgitación excéntrico al Doppler color.
- b. **Aórtica:** normal. Flujo laminar normal.
- c. **Pulmonar:** normal. Flujo laminar normal.
- d. **Tricúspide:** engrosada en velo septal, con prolapso hacia cavidad atrial, se observa jet de regurgitación excéntrico al Doppler color.

4. Miocardio: normal

Conclusión del estudio: Valvulopatía degenerativa bivalvular, con insuficiencia mitral y tricúspide moderadas, en estadio ACVIM B1, sin repercusión hemodinámica al momento del examen.

- Se sugiere evaluación en 6 meses.

MV Javiera Rodríguez L.
Cardiología veterinaria

Images report: 12 images

GE Healthcare Hospital
Ultrasound Laboratory

Name **HVI, EMMA GOEDE**
Patient Id **3204**

Date **27/07/2026**
Sonographer **Dra. RODRIGUEZ, JAVIERA**
Diagnosis **Dr.**

Image 1

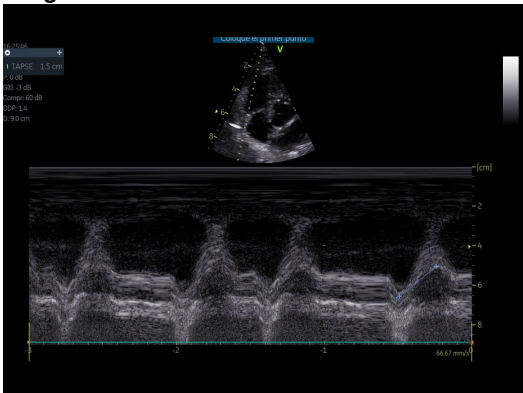

Image 2

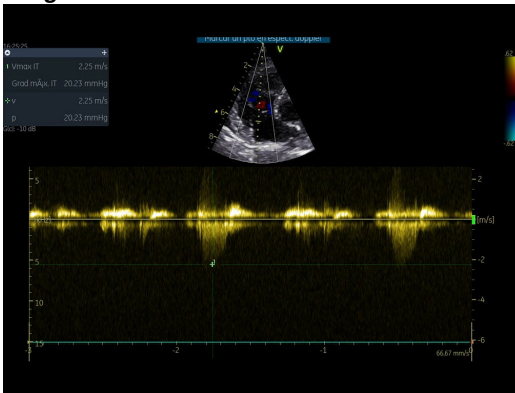

Image 3

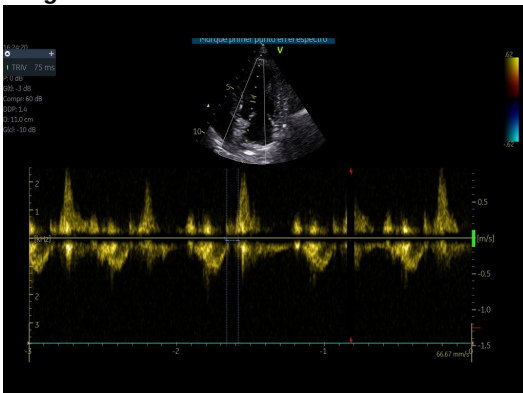

Image 4

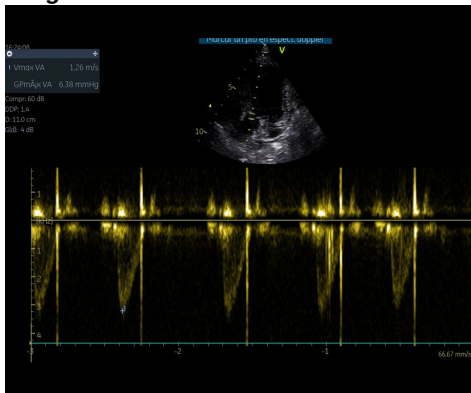

Image 5

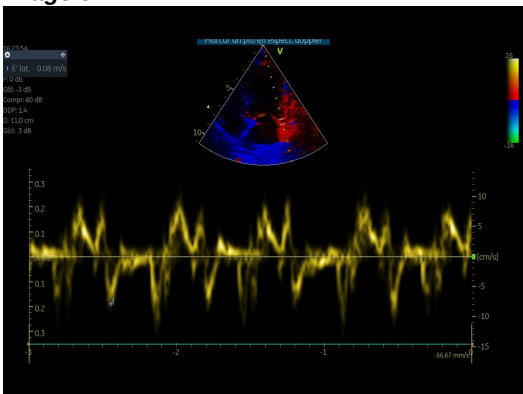

Image 6

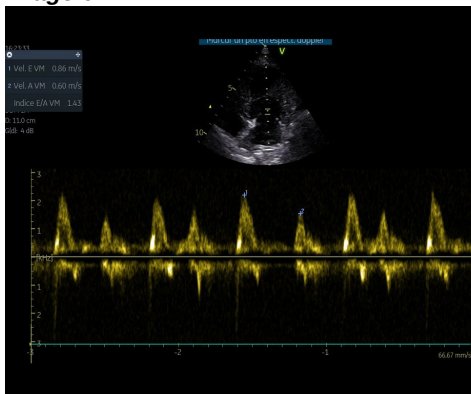

Image 7

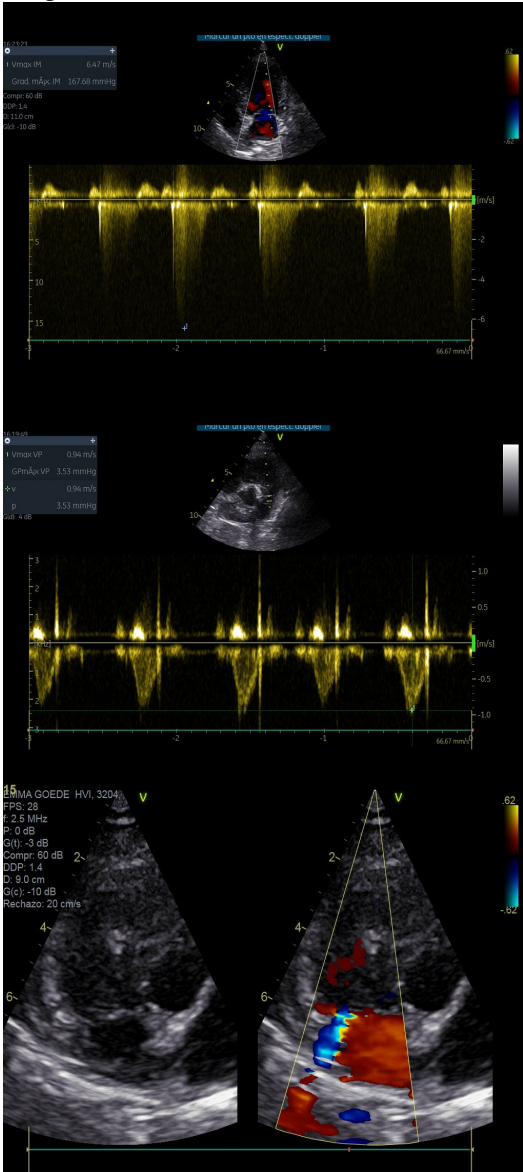

Image 8



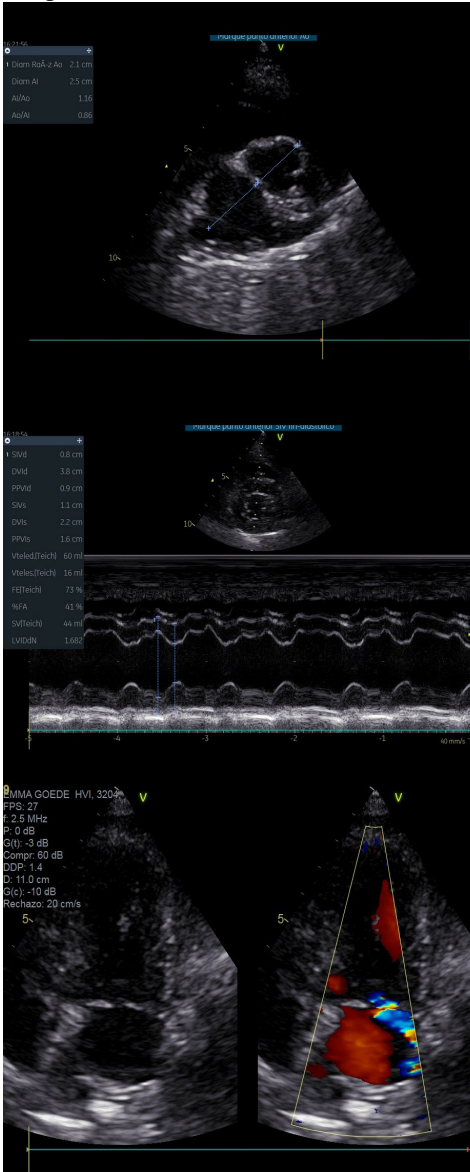

Diam Ra z Ao	2.1 cm
Diam AI	2.5 cm
AI/Ao	1.16
Ao/AI	0.86
TAPSE	1.5 cm
SIVd	0.8 cm
DVId	3.8 cm
PPVId	0.9 cm
SIVs	1.1 cm
DVIs	2.2 cm
PPVIs	1.6 cm
Vteled.(Teich)	60 ml
Vteles.(Teich)	16 ml
FE(Teich)	73 %
%FA	41 %
SV(Teich)	44 ml
LVIDdN	1.682
Vel. E VM	0.86 m/s
Vel. A VM	0.60 m/s
Indice E/A VM	1.43
E' lat.	0.08 m/s
TRIV	75 ms
Vmax IM	6.47 m/s
Grad. m $\ddot{A}$ _{ix} . IM	167.68 mmHg
Vmax VA	1.26 m/s
GPm $\ddot{A}$ _{ix} VA	6.38 mmHg
Vmax VP	0.94 m/s
GPm $\ddot{A}$ _{ix} VP	3.53 mmHg
Vmax IT	2.25 m/s
Grad m $\ddot{A}$ _{ix} . IT	20.23 mmHg

Cardiología animales menores

Electrocardiograma

Identificación

Identificación: ---	Fecha: 27/07/2026 16:36:12	Peso: 0,0 kg
Paciente: Emma Goede	Edad: ---	Sexo: Hembra
Especie: Perro	Raza: Beagle	
Propietario: ---	Solicitante: ---	

Parámetros observados

Duración de P: 37.52 ms	Amplitud de P: 0.18 mV	Eje QRS: 23.9 °
Duración de QRS: 65.67 ms	Amplitud de R: 1.08 mV	FC Mínimo: 61 bpm
Duración de T: 54.41 ms	Amplitud de S: -0.11 mV	FC Media: 89 bpm
Intervalo QT: 195.12 ms	Amplitud de T: 0.19 mV	FC Máximo: 123 bpm
Segmento ST: 75.05 ms	Eje P: 140.26 °	

Comentarios

Conclusiones

Arritmia sinusal con frecuencia cardiaca promedio de 89 lpm
análisis morfológico sin alteraciones
EEM desviado a la izquierda

JAVIERA RODRIGUEZ LABORDE

Firmado electrónicamente por:

